



# Compte Rendu Opératoire

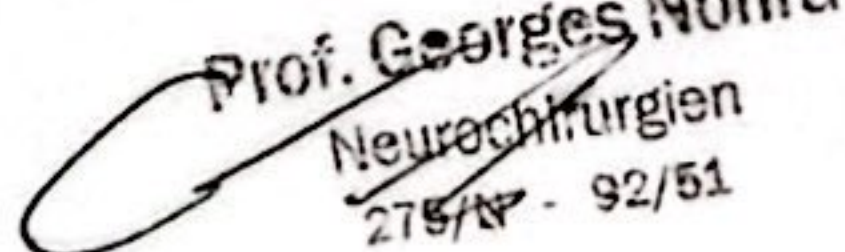
<b>Date Opération:</b>	23/11/2016	<b>Nom Patient:</b>	Vanessa Bassil	
<b>Sexe:</b>	f	<b>Age:</b>	28	
<b>Chirurgien:</b>	Georges NOHRA	<b>1er ass.:</b>	Res Elie Boustany	<b>2e ass.:</b> Res Marwan Baroud
<b>Type d'anesthésie:</b>	Générale	<b>Anesthésiste:</b>	Dr Ignatios	
<b>Diagnostic Opératoire:</b>	Tumeur cerebrale (Meningiome)			
<b>Spécimen envoyé au labo:</b>	Tumeur	<b>Opération:</b>	Craniotomie pour exeresse tumeur	

**Description:**

- 1-Sous AG, Tête sur Mayfield, rotation tête tournée à G, décubitus latéral
- 2-B et D
- 3-Incision pariétale droite centrée sur la tumeur
- 4-Dissection sous-periostée
- 5-Décollement du flap fasciocutané
- 6-Volet pariétal droit de 7 x 7 cm centré sur la tumeur, os hypervascularisé
- 7-Incision durale centrée sur la tumeur.
- 8-Identification de la tumeur formée d'une partie kystique et d'une partie charnue
- 9-Drainage de la partie kystique
- 10-Dissection de la tumeur suivant le plan de décollement avec le cerveau
- 11-à noter invasion de l'arachnoïde par la tumeur sur sa face latéro-inferieur
- 12-Exérèse de la partie tumorale en dehors du sinus sagittal supérieur
- 13-Ouverture du sinus sagittal supérieur envahi par la tumeur et exérèse de la majorité de la tumeur prenant le sinus
- 14-Exérèse de la dure-mère en regard de la tumeur
- 15-Hémostase et lavage
- 16-Fermeture durale par prolene 4-0 + colle biologique + patch periosté
- 17-Suspension durale par prolene 4-0
- 18-Volet fixé en place par 2 craniofix (taille 16)
- 19-Fermeture ppp, peau Staples

Res Marwan Baroud

**Signature:**

  
Prof. Georges Nohra  
Neurochirurgien  
275/1P - 92/51